

<参考資料>

a 結節(けっせつ)・・・皮膚の限局性病変で、丘疹(きゅうしん)より大きく腫瘍より小さい*¹



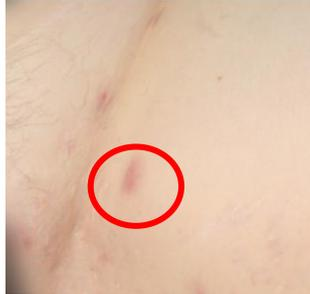

図 1 HS の結節の一例*²

b 膿瘍(のうよう)・・・限局性に組織の融解を呈し膿の蓄積した状態*¹



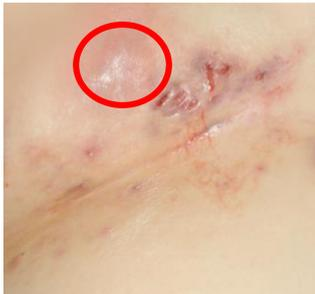

図 2 HS の膿瘍の一例*²

c 瘻孔(ろうこう)・・・深部組織あるいは臓器と外部の間に生じた病的な管の連絡*¹



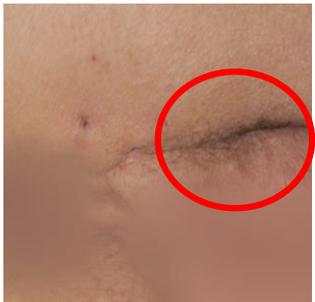

図 3 HS の瘻孔の一例*²

参考:

*¹ 医歯薬出版株式会社「最新 医学大辞典」

*² HS Online Pro <http://www.hsonlinepro.dk/home.html>